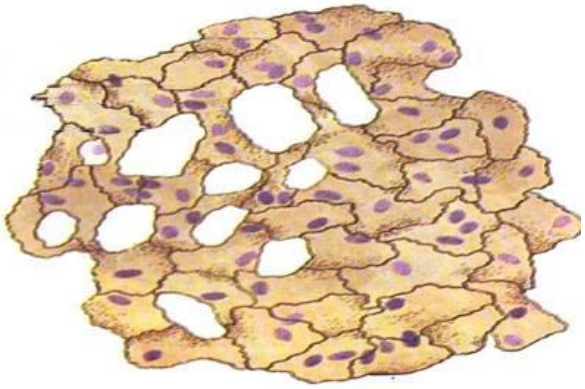

1. Մեզոթել: Ամբողջական պատրաստուկ: Բջջաթաղանթները մշակված են արծաթի աղերով, կորիզները՝ հեմատոքսիլինով:

2. Միաշերտ գլանաձև էպիթել: Ներկված Հ-Է.

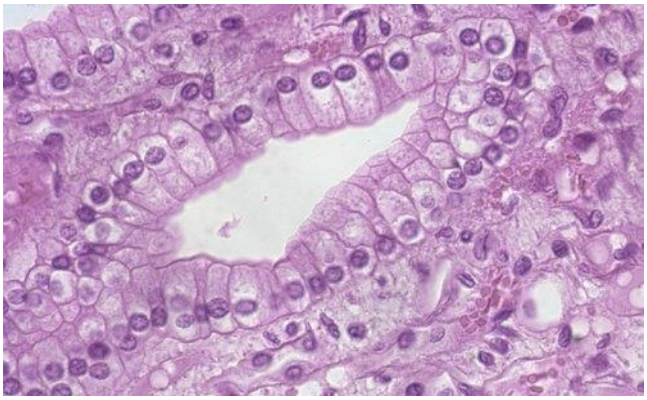

3. Միաշերտ գլանաձև էպիթել: Ներկված Հ-Է.

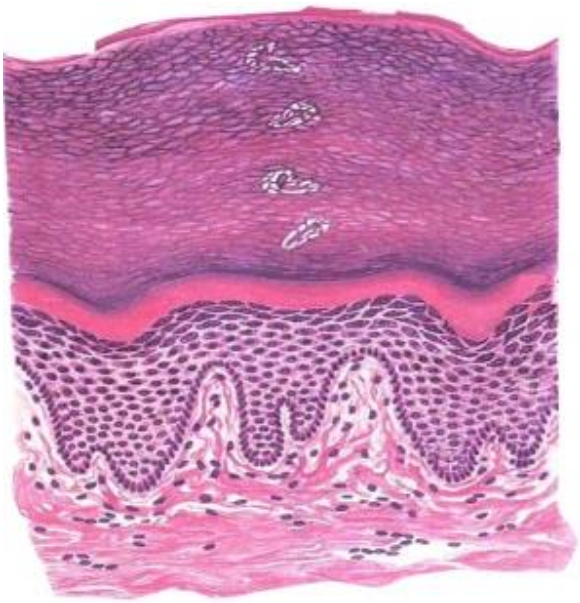

4. Բազմաշերտ տափակ եղջերացող էպիթել: Ներկված Հ-Է.

5. Բազմաշերտ տափակ չեղջերացող էպիթել: Ներկված Հ-Է.

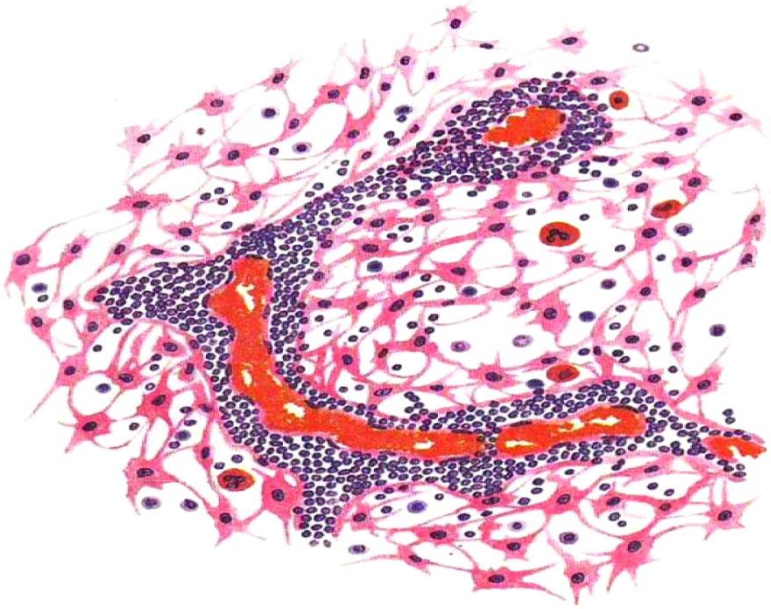

6. Ռետիկուլյար շարակցական հյուսվածք: Ներկված Հ-Է.

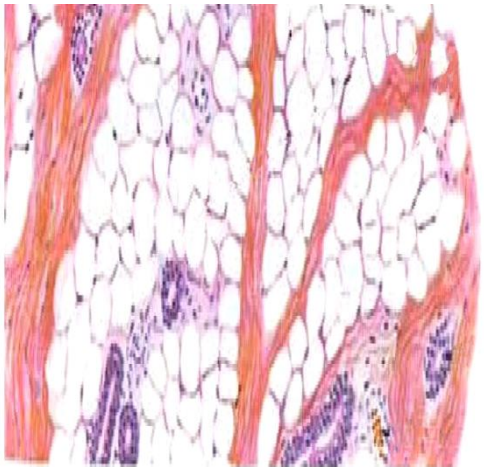

7. Ճարպային շարակցական հյուսվածք: Ներկված Հ-Է.

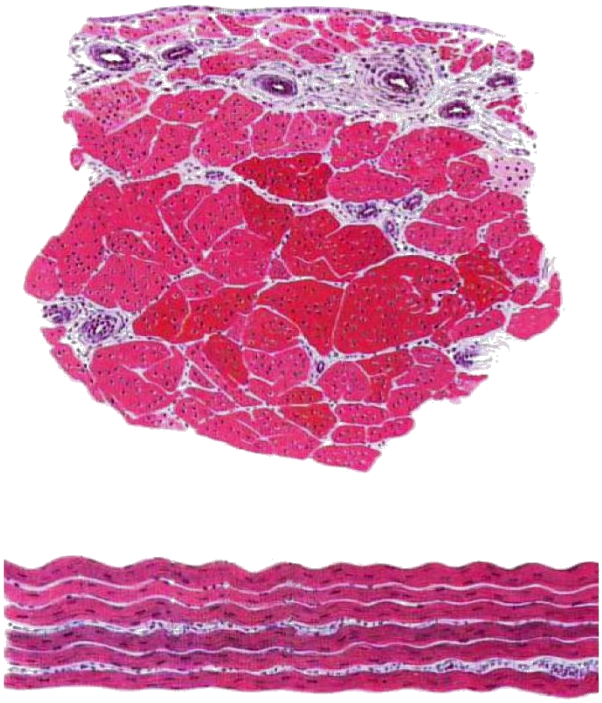

8. Ջլի կտրվածք: Խիտ ձևակերպված շարակցական հյուսվածք: Ներկված Հ-Է.

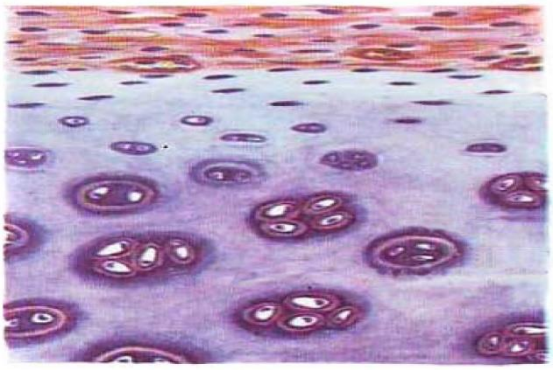

9. Հիալինային աճառային հյուսվածք: Ներկված Հ-Է.

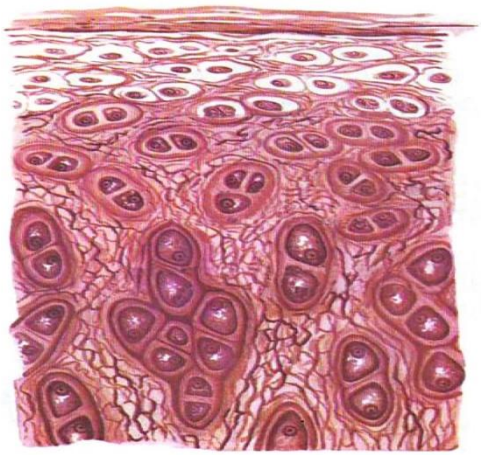

10. Էլաստինային աճառային հյուսվածք: Ներկված օրսեինով:

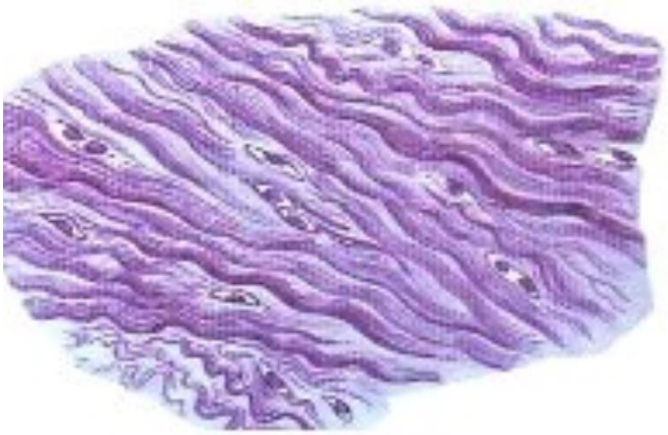

11. Թելակազմ աճառային հյուսվածք: Ներկված Հ-Է.

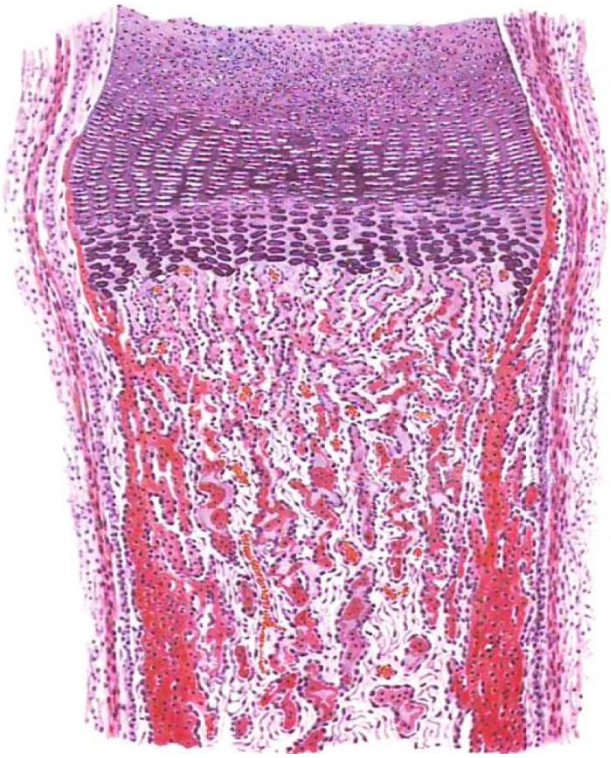

12. Ոսկրի զարգացում: Ներկված Հ-Է.

13. Թիթեղակազմ ոսկրային հյուսվածք: Ներկված Հ-Է.

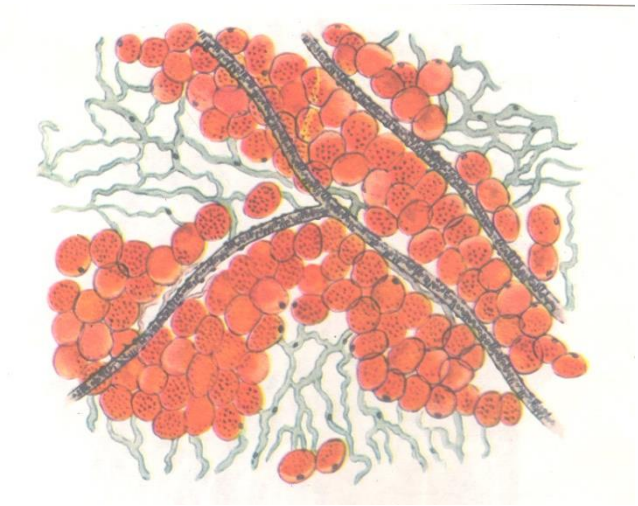

14. Ճարպային հյուսվածք: Ներկված Սուդան 3-ով:

15. Հարթ մկանային հյուսվածք: Ներկված Հ-Է.

16. Սրտամկան: Ներկված Երկաթյա հեմատոքսիլինով:

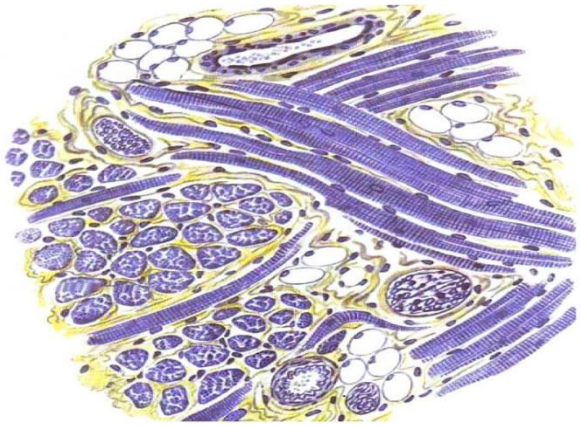

17. Միջաձիգ-զոլավոր կմախքային մկանային հյուսվածք: Ներկված երկաթյա հեմատոքսիլինով:

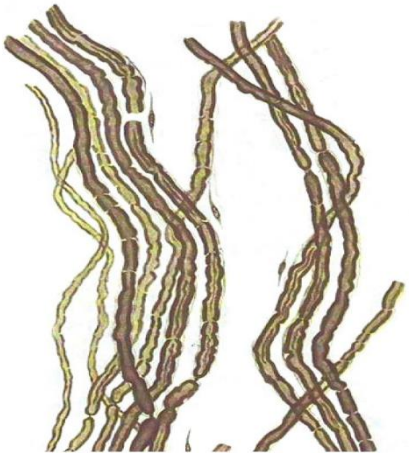

18. Միելինապատ նյարդաթելեր: Ներկված օսմիական թթվով:

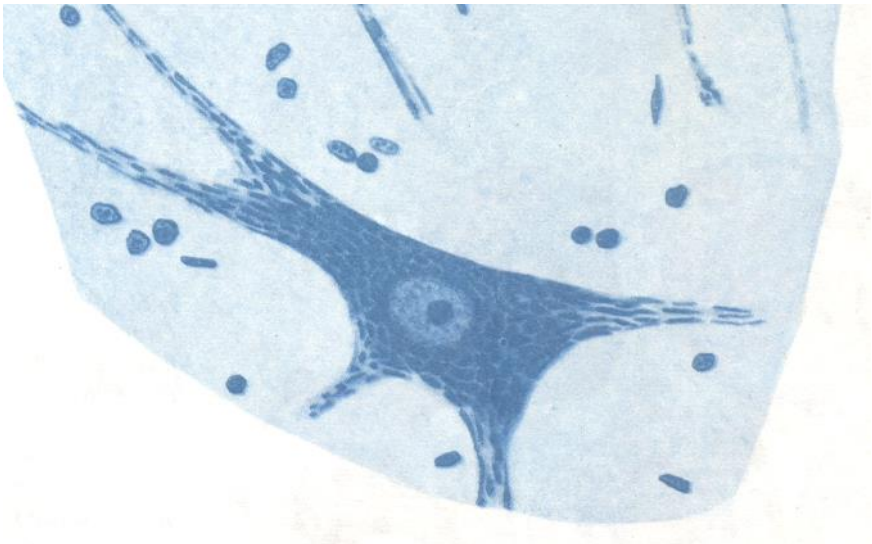

19. Մուլտիպոլյար նյարդային բջիջ: Նիսլի սուբստանցիա: Ներկված Տոլլուիդինի կապույտով:

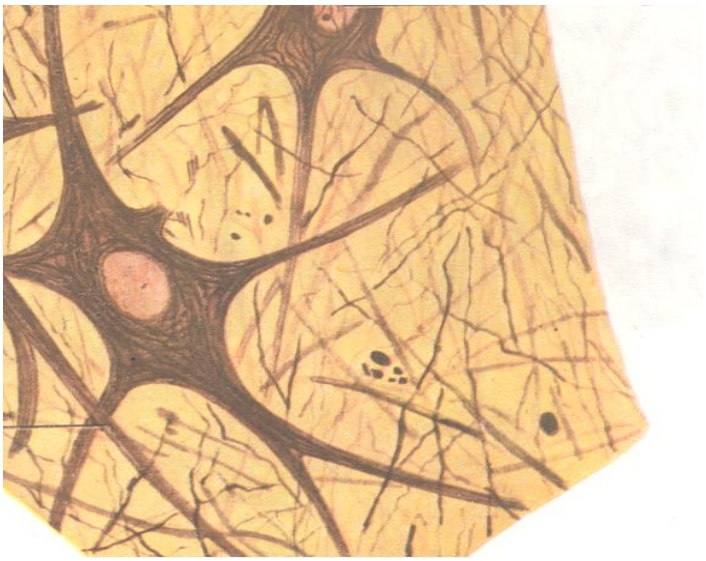

20. Մուլտիպոլյար նյարդային բջիջ: Նեյրոֆիբրիլներ: Ներկված արծաթի աղերով:

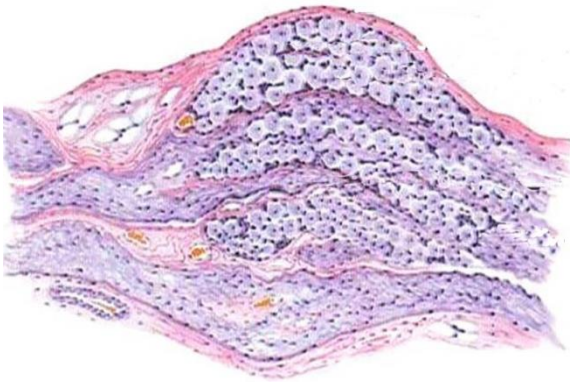

21. Միջողնային հանգույց. Ներկված Հեմ.-էոզինով:

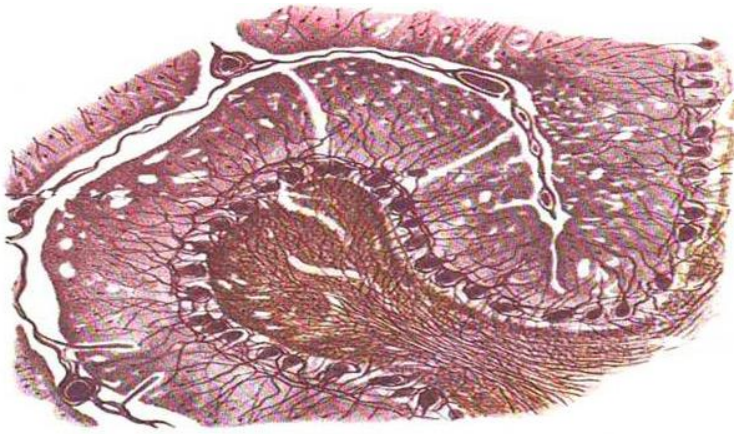

22. Ուղեղիկ. Ներկված արծաթի աղերով։

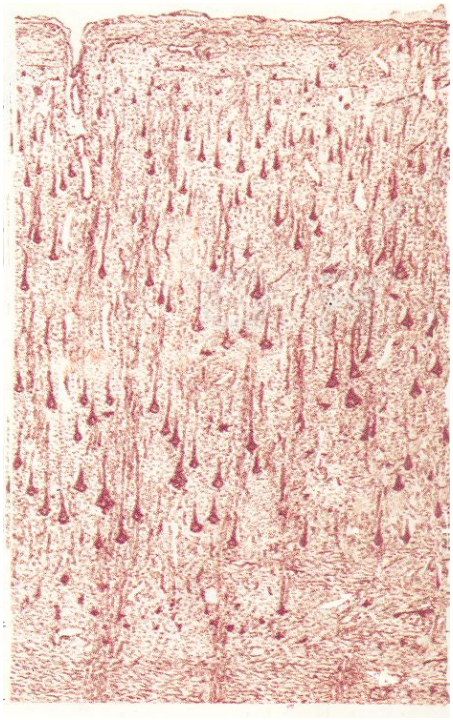

23. Գլխուղեղի կեղև. Ներկված արծաթի աղերով։

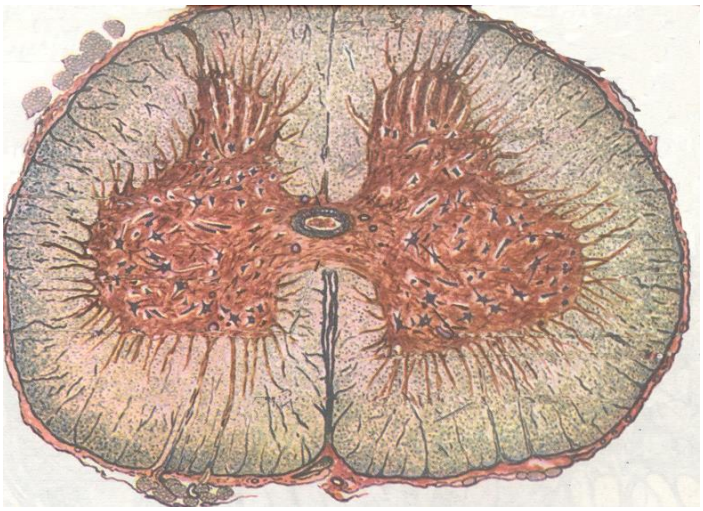

24. Ողնուղեղ. Ներկված արծաթի աղերով:

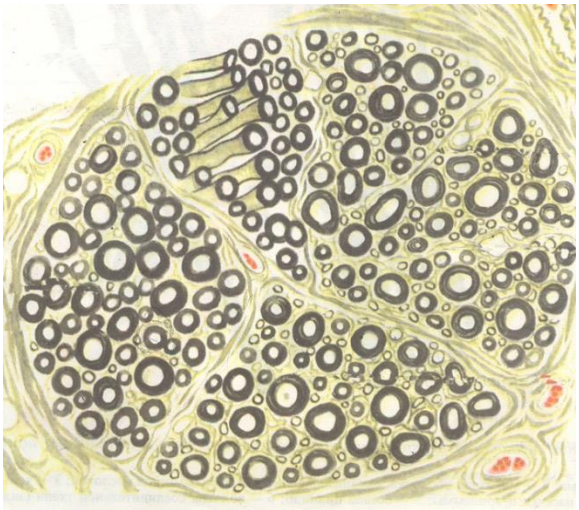

25. Նյարդի կտրվածք. Ներկված օսմիական թթվով:

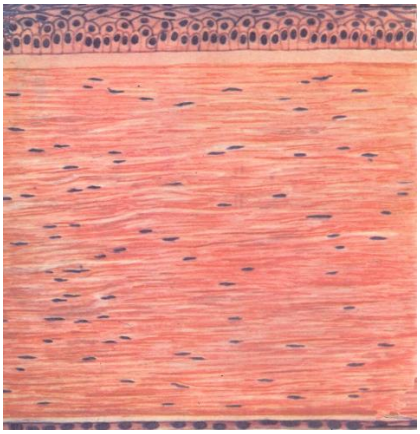

26. Աչքի եղջերաթաղանթ. Ներկված Հեմ.-Էոզինով:

27. Աչքի ցանցաթաղանթ. Ներկված Հեմ.-Էոզինով:

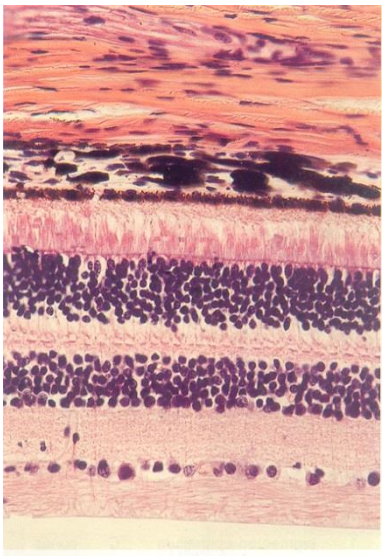

28. Աչքի հետին պատի կտրվածք. Ներկված Հեմ.-Էոզինով:

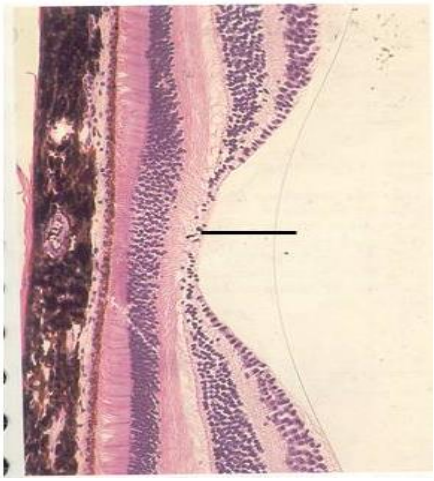

29. Դեղին բիծ. Ներկված Հեմ.-Էոզինով:

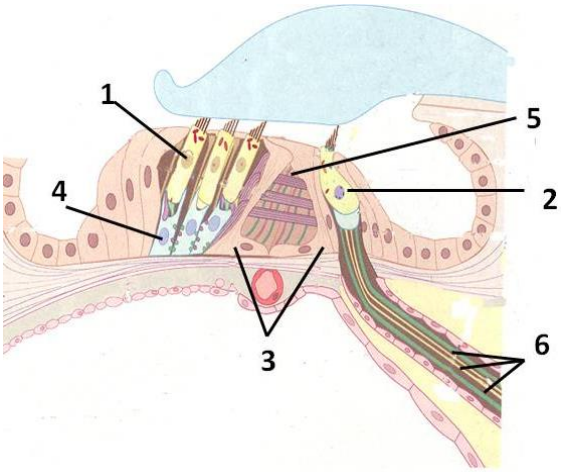

30. Կորտյան օրգան:

31. Ներքին ականջ. Ներկված Հեմ.-Էոզինով:

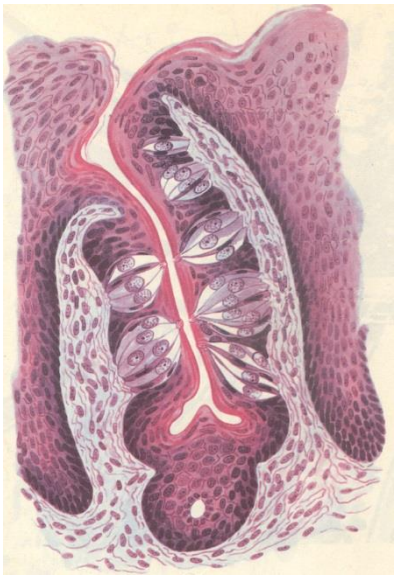

32. Համի զգայարան. Ներկված Հեմ.-Էոզինով: